

# Ozón – moderný trend dezinfekcie chronických rán v domácom prostredí



Rastislav Sokol, Viera Skopalová  
ADOS StarDOS n.o.  
Trenčín 2019

# Ozón- elixír mladosti

- Antibakteriálny , antivírusový, antimykotický účinok

Na Slovensku nie je hrazená liečba O<sub>3</sub>

Vo mnohých krajinách EU – štandard

Nemecko – 7000 lekárov – guidelines O<sub>3</sub>

Vak na nohy – lokálna aplikácia O<sub>2</sub>+O<sub>3</sub>

100x silnejšie oxidačné činidlo ako Cl

Výrazne prekrvenie

# Ozónový set



# Kazuistika č.1

- 86 ročný pacient s DM II , PAOO, st.p. CMP



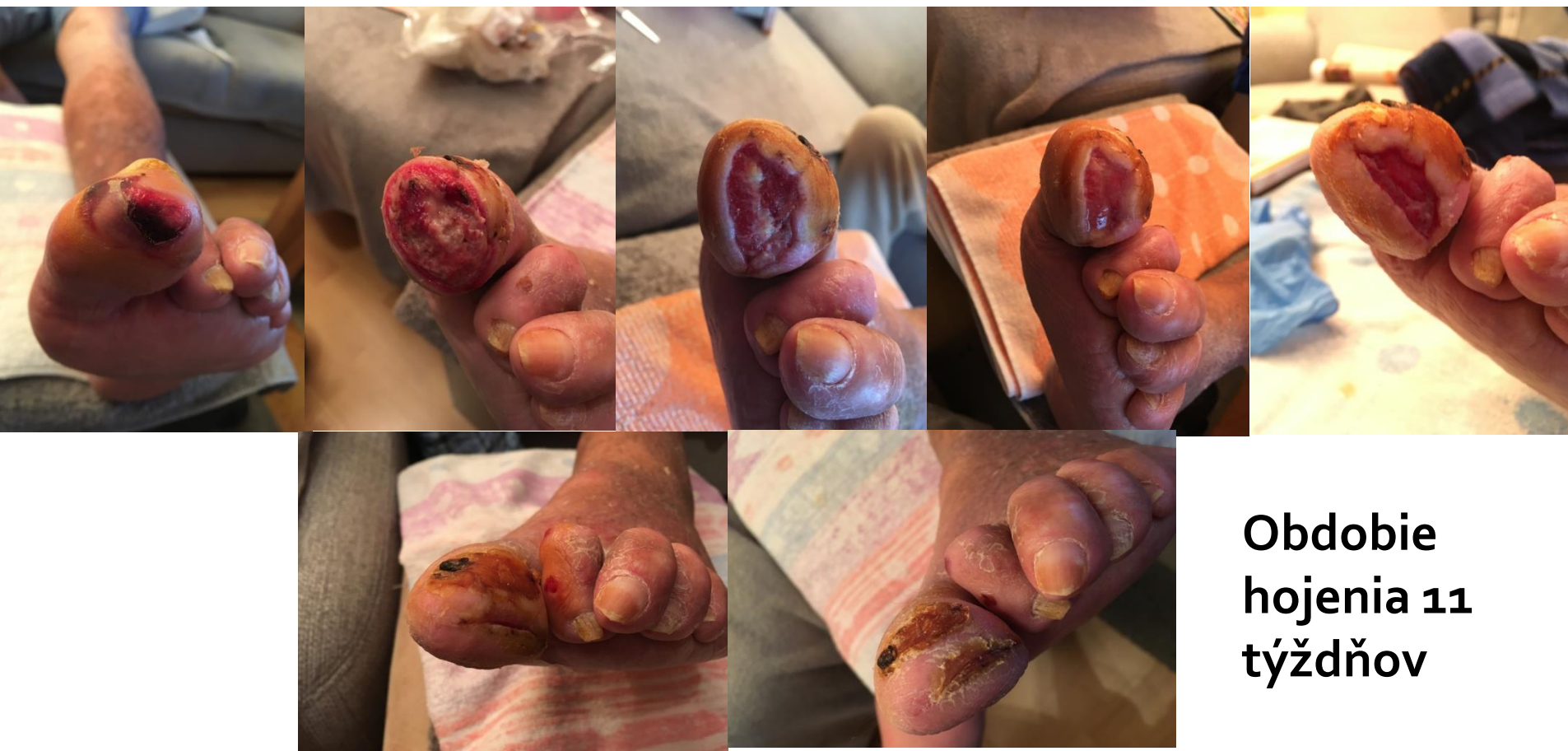

Obdobie  
hojenia 11  
týždňov

# Kazuistika č.2

- 86 ročný pacient s DM II, PAOO, st.p.cmp



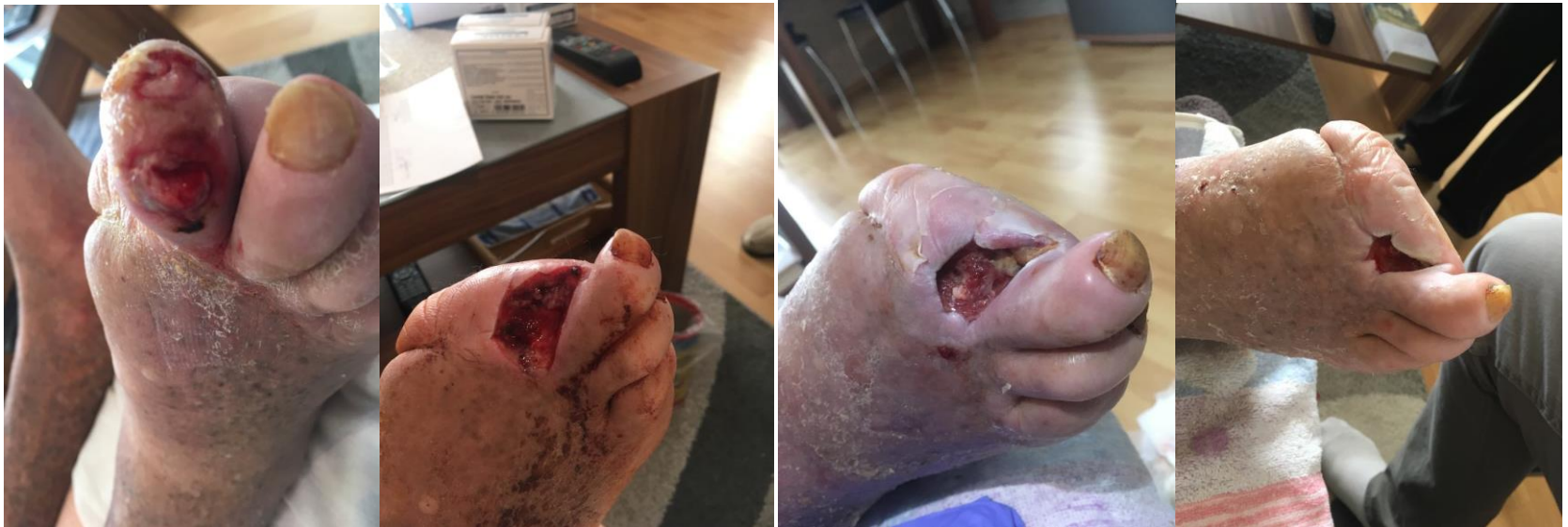

**Obdobie hojenia 10 týždňov**

# Kazuistika č.3

- 78 ročná pacientka s DM II, PTA, baypass,



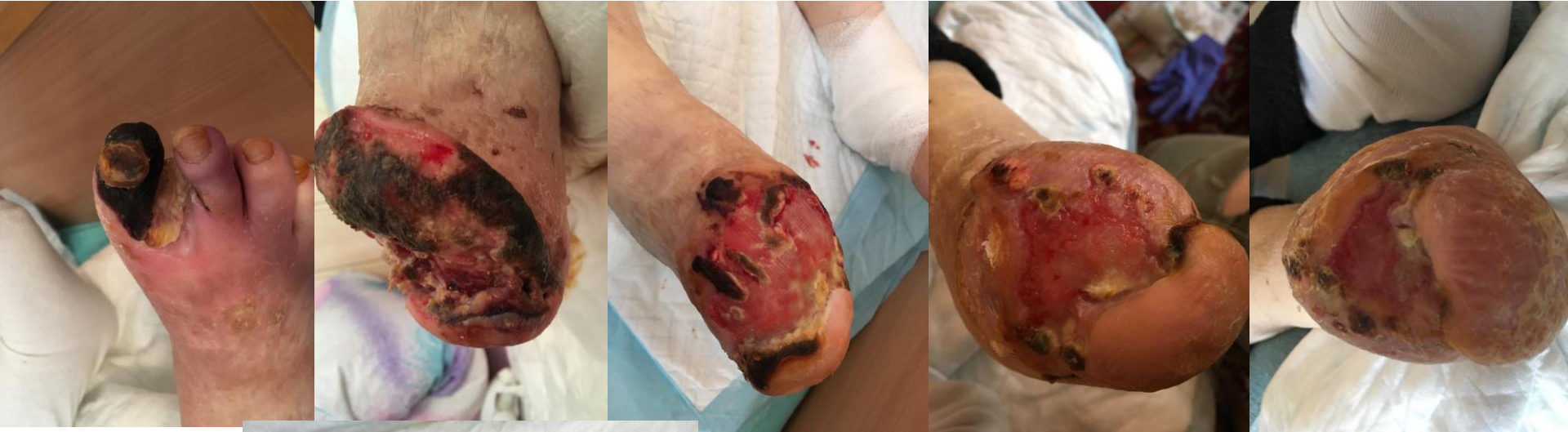

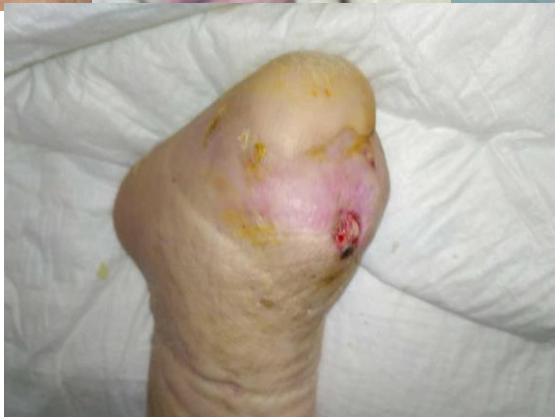

**Obdobie hojenia 8 mesiacov**

# Kazuistika č.4

- 86 ročný patients DM II, st.p. PTA



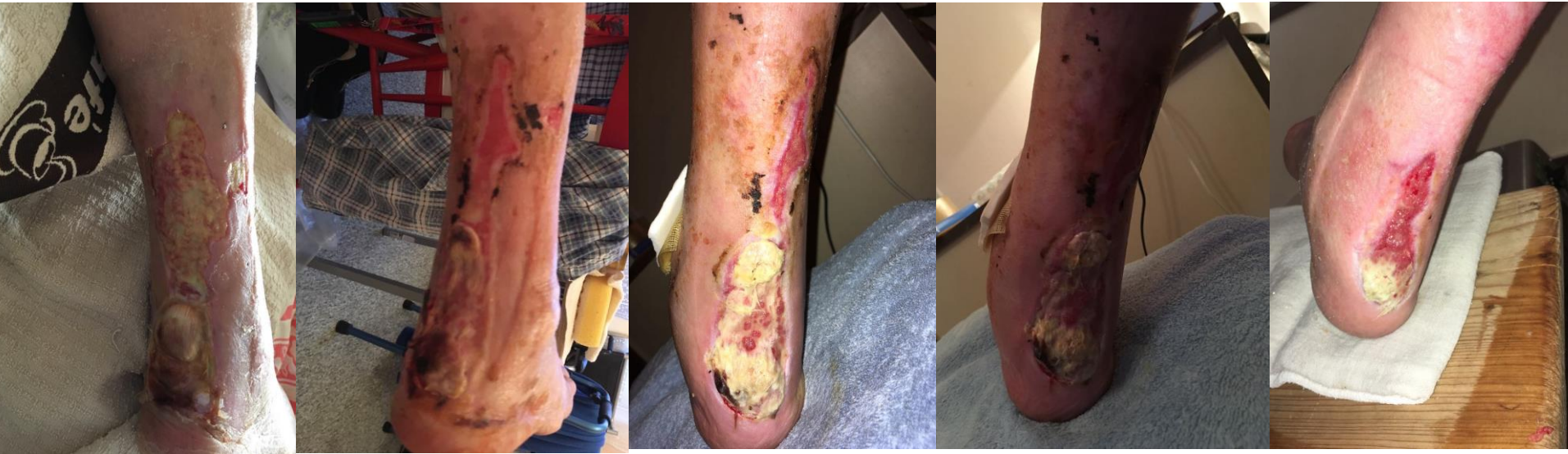

Obdobie hojenia 4 mesiace

# Kazuistika č.5

- 68 ročný dyalizovaný diabetik s neskoršími komplikáciami / šofér z povolania/



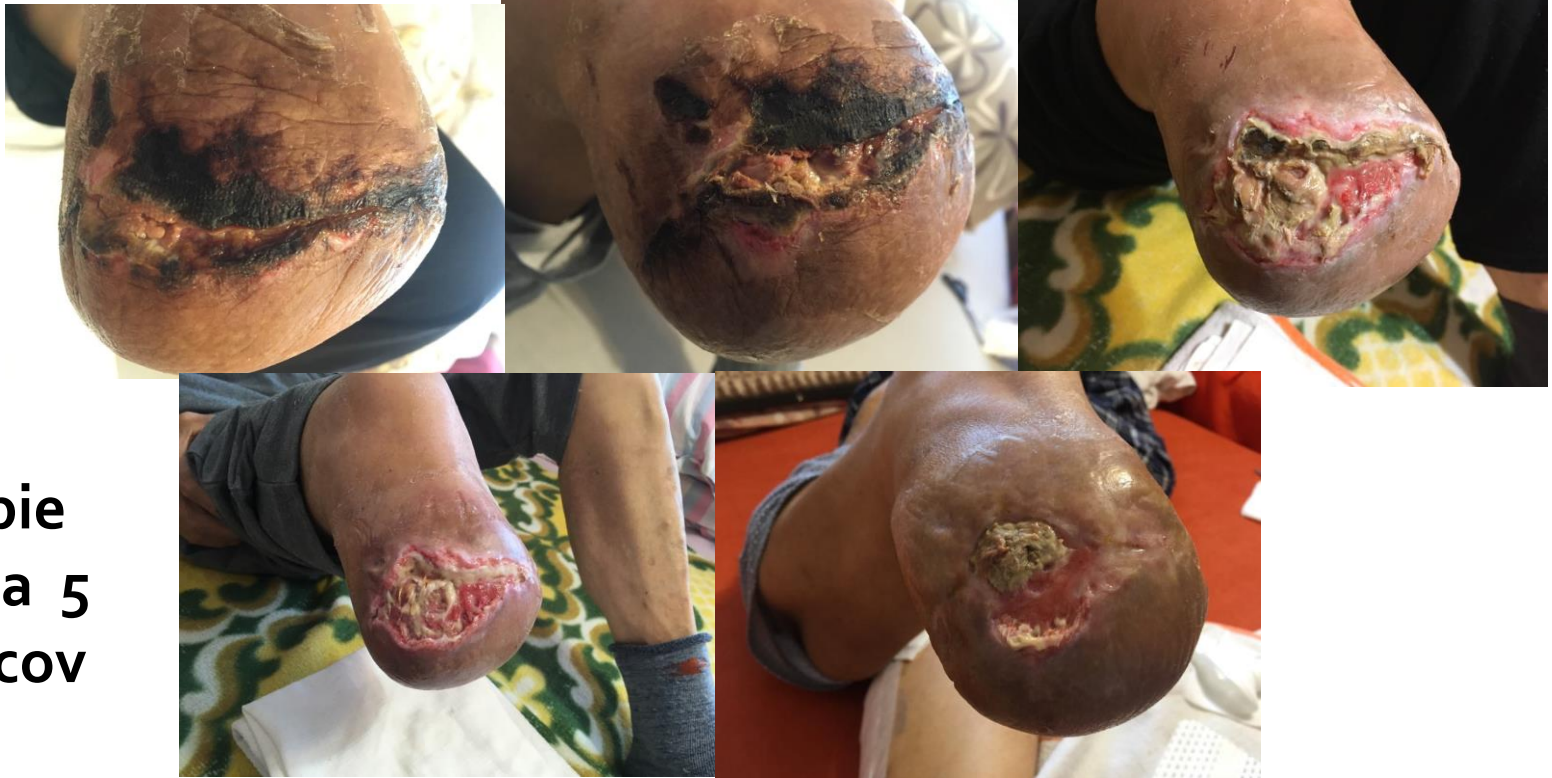

Obdobie  
hojenia 5  
mesiacov



# Kazuistika č.6

- 78 ročná pacientka s Ulcus cruris zmieš.et.



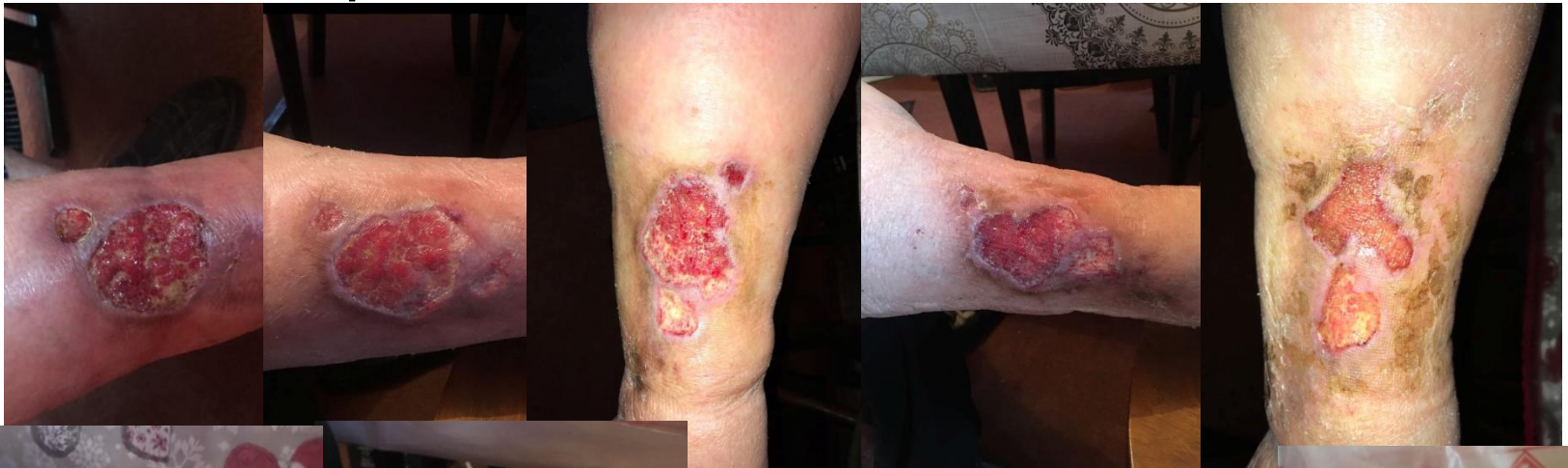

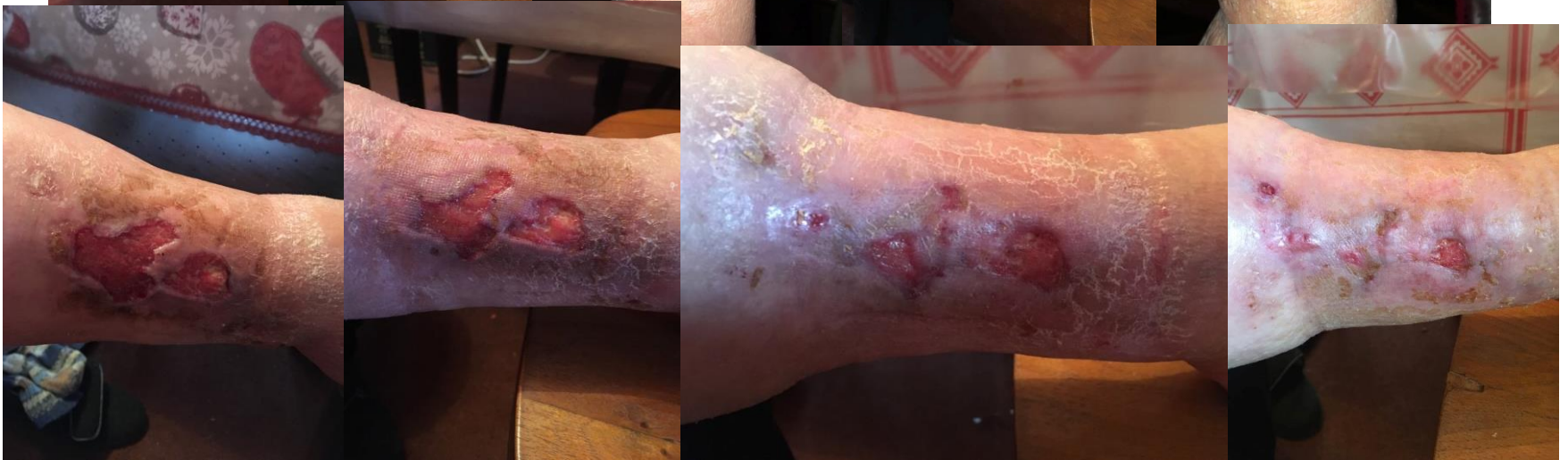

# Kazuistika č.7

- 88ročný diabetik s ulcus cruris zmieš.et.



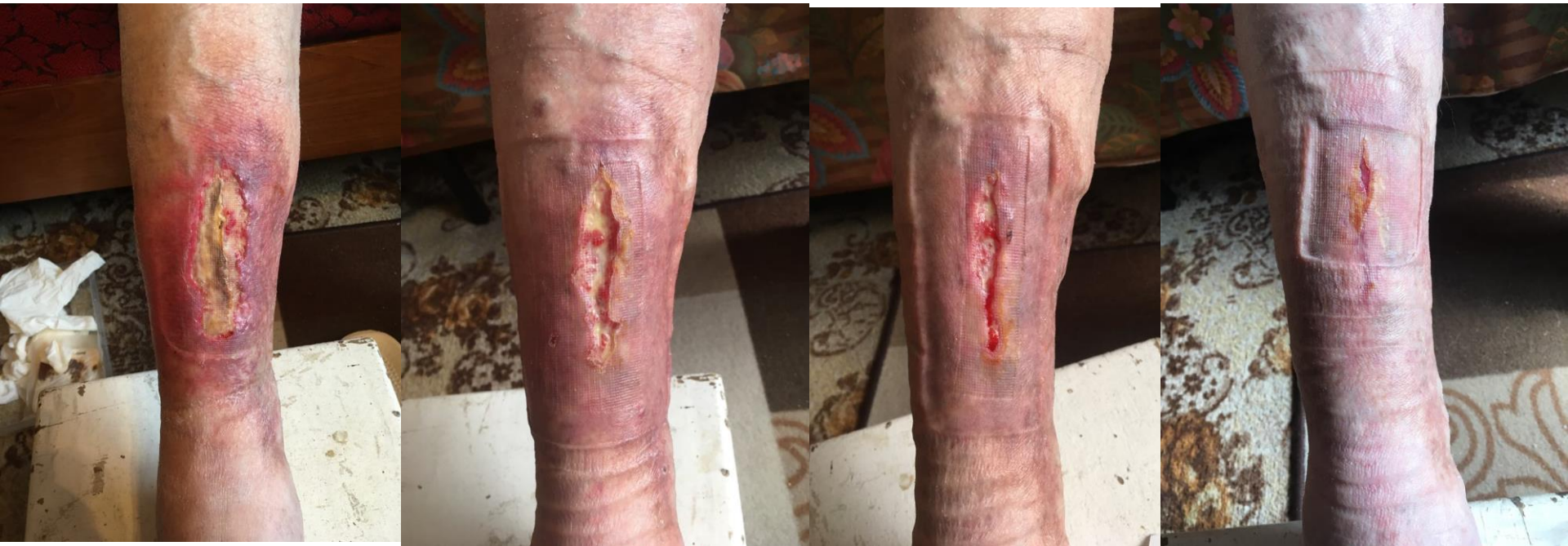

Obdobie hojenia 14 týždňov